TUMOR di dalam TORAKS



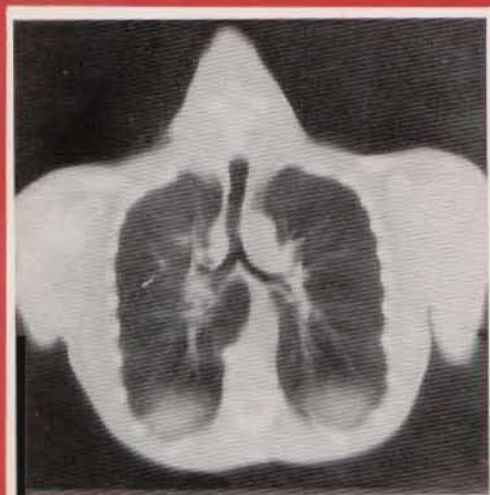

Editor :

Prof.dr. Nurlela Boedjang, Sp.R
dr. Kahar Kusumawidjaja, Sp.R
dr. Aziza G. Icksan, Sp.R



FAKULTAS KEDOKTERAN UNIVERSITAS INDONESIA

DAFTAR ISI

	Halaman
PRAKATA	iii
DAFTAR ISI	v
BAB I KARSINOMA PARU	
Pendahuluan	1
Tumor Ganas Paru	2
Berbagai lokasi dan keadaan tumor ganas paru di bronkus dan sekitarnya, serta akibat yang akan terjadi	2
Gambaran foto toraks karsinoma bronkus primer dan karsinoma di sekitarnya	3
Gambaran Radiologi Tumor Ganas Paru	15
Penilaian tomografi komputer massa tumor, terutama yang terletak di perifer	17
Teknik pemeriksaan tomografi komputer	17
Perluasan Tumor Paru	18
Metastasis	20
Metastasis ke paru	20
Metastasis dan invasi lokal	23
Pencitraan <i>Magnetic Resonance</i> (Pencitraan MR)/ <i>Magnetic resonance imaging</i> (MRI)	25
Skintigrafi Tulang	26
BAB II BERBAGAI TUMOR PARU	
Tumor Karsinoid Bronkus	37
Tumor Ganas Paru yang Langka	37
Tumor Jinak Paru	39
Tumor Jinak Paru yang Lain	40
BAB III MEDIASTINUM	
Kelenjar Getah Bening (KGB) Mediastinum	43
Massa Mediastinum	45
Gambaran karakteristik massa mediastinum	45
Massa di mediastinum anterior	46
Massa di mediastinum medial	48
Massa di mediastinum posterior	49

Gambaran Berbagai Massa Mediastinum dan Contoh Kasus	51
Struma restrosternal (struma intratorakal)	51
Tumor teratoid	54
Tumor sinus endodermal (<i>Yolk Sac</i>)	57
Limfoma malignum	57
Timoma	60
Klasifikasi tumor ganas paru	65
Sistem TNM menurut UICC / AJCC 1997	65
Tumor (T)	65
Kelenjar getah bening regional (N).....	66
Metastasis jauh (M)	67
Stadium TNM	67

BAB IV TUMOR PLEURA

Mesotelioma Jinak	68
Mesotelioma Ganas	68

BAB V TUMOR DINDING TORAKS

71

DAFTAR PUSTAKA

73